Obstruction mécanique
par un thrombus



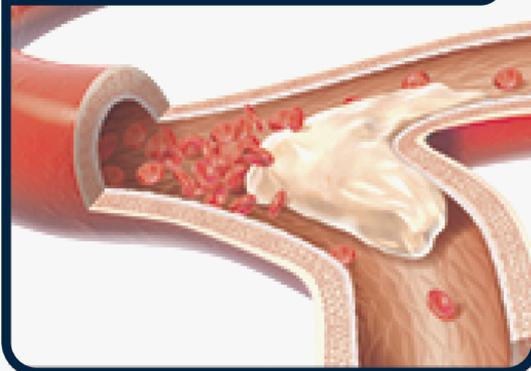

Obstruction par
épaississement du vaisseau



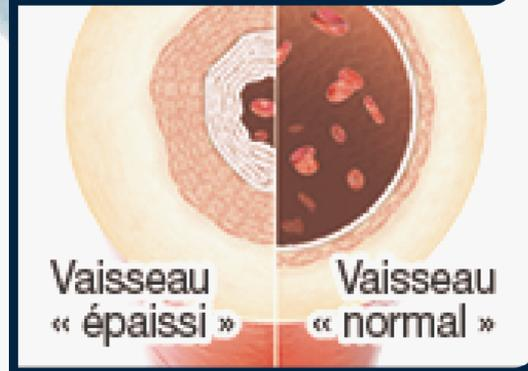

Apparition d'un
caillot fibrineux dans
l'artère pulmonaire
formant un thrombus^(4,5)

Remodelage et
épaississement des
petits vaisseaux
pulmonaires,
entraînant une
obstruction
progressive :

→ **Microvasculopathie
secondaire**^(4,5)

Progression de l'HTP

Circulation du sang plus difficile

Compensation du coeur pour maintenir le débit cardiaque

Hypertrophie ventriculaire droite et à terme
insuffisance ventriculaire droite